Станция № 1 «Хирургическая стоматология»

Сценарий №1

Вы хирург-стоматолог, находитесь на рабочем месте. К вам обратился пациент, 48 лет, с жалобами на постоянные ноющие боли в области 1.3 зуба. Направлен терапевтом-стоматологом

Объективно: конфигурация лица не изменена, кожные покровы нормальной окраски, регионарные лимфатические узлы не пальпируются. *При осмотре полости рта:* слизистая оболочка альвеолярных отростков нормального цвета, в области зуба 1.3 гиперемирована, отечна. В проекции верхушки корня зуба 1.3 на слизистой оболочке визуализируется свищ, из которого выделяется небольшое количество гноя. Коронковая часть зуба 1.3 разрушена на половину. Зондирование безболезненное. Перкуссия зуба 1.3 резко болезненна, зуб 1.3 патологически подвижен (I степень). На компьютерной томограмме в периапикальных тканях определяется очаг деструкции костной ткани с нечеткими контурами в виде языков пламени.



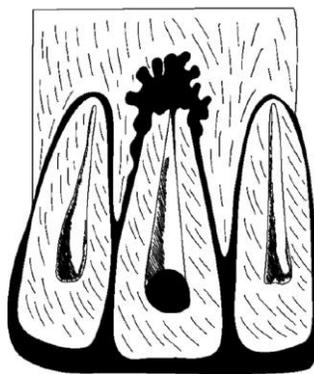

Постален диагноз: хронический одонтогенный гранулирующий периодонтит.

Задание: проведите на фантоме лечение пациента, которое является оптимальным в данном случае. Если для проведения лечебной манипуляции необходима анестезия - назовите устно какие виды анестезии нужно провести

